

# Quiz/Kvíz

A 63-year-old woman underwent laparoscopic cholecystectomy two years ago. Subsequent surgical biliary reconstruction was accomplished directly because of iatrogenic injury to the common bile duct during laparoscopy. Nowadays she was admitted to hospital because of obstructive jaundice. ERCP was performed by means of double balloon technique. What is your diagnosis?

63letá nemocná prodělala před dvěma roky laparoskopickou cholecystektomii. Bezprostředně byla provedena chirurgická rekonstrukce žlučovýchodů pro iatrogení poranění ductus choledochus při laparoskopii. Nyní byla přijata pro obstrukční ikterus. Bylo provedeno ERCP dvojbalonovou technikou. Jaká je Vaše diagnóza?



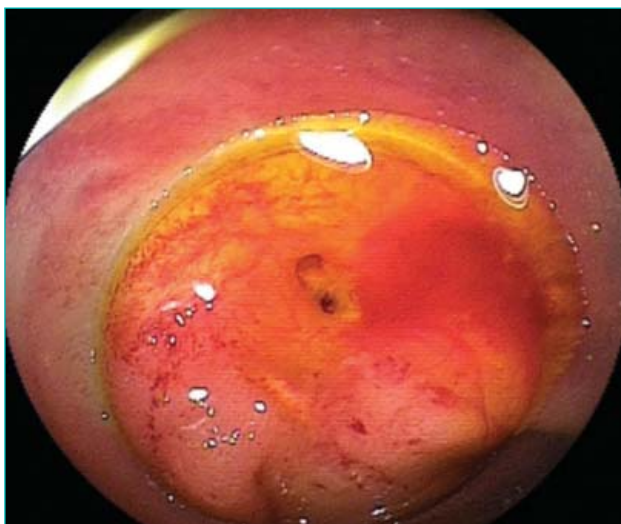

Fig. 1./Obr. 1.



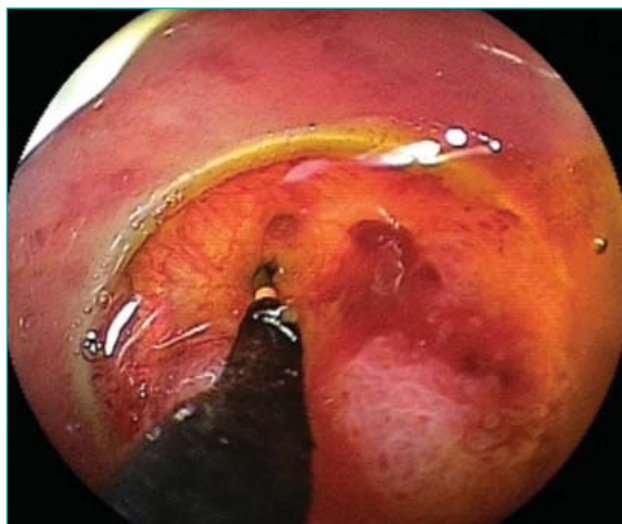

Fig. 2./Obr. 2.

The quiz was prepared by Assoc. Professor Stanislav Rejchrt, MD, PhD (2nd Department of Medicine, Charles University in Praha, Faculty of Medicine at Hradec Králové, University Teaching Hospital, Hradec Králové).

Please send your answers and possible comments to [rejchrt@lfhk.cuni.cz](mailto:rejchrt@lfhk.cuni.cz).

Kvíz připravil doc. MUDr. Stanislav Rejchrt, Ph.D. (LF UK a FN Hradec Králové).

Svoje odpovědi a případné komentáře prosím zasílejte na adresu: [rejchrt@lfhk.cuni.cz](mailto:rejchrt@lfhk.cuni.cz).