

Quiz/Kvíz

A 34-year-old woman was investigated because of anaemia due to obscure occult gastrointestinal bleeding (haemoglobin 52 g/L). Double balloon enteroscopy revealed a pathological lesion at the distal jejunum (Fig. 1, 2). The length of the small intestine involved was 12 cm. What is your probable diagnosis at endoscopy, which would be confirmed by optical histology of the resected specimen?

34letá pacientka byla vyšetřována pro anémii způsobenou okultním krvácením do gastrointestinálního traktu z neurčeného zdroje (hemoglobin 52 g/l). Dvojbalonová enteroskopie odhalila patologickou lézi v distálním jejunu (obr. 1, 2). Délka postiženého úseku tenkého střeva byla 12 cm. Jaká je Vaše pravděpodobná diagnóza při endoskopii, která bude následně potvrzena histologickým vyšetřením resekátu?



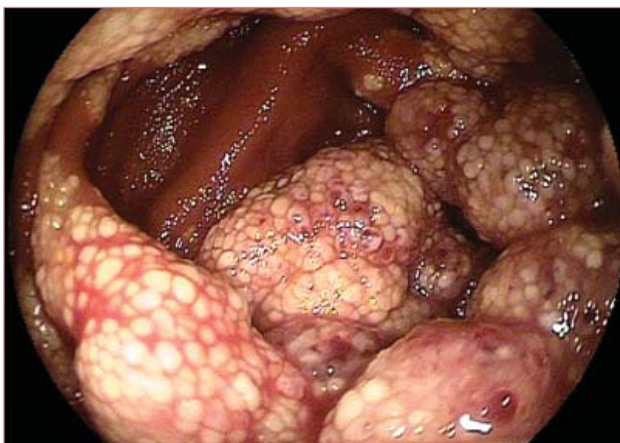

Fig. 1./Obr. 1.



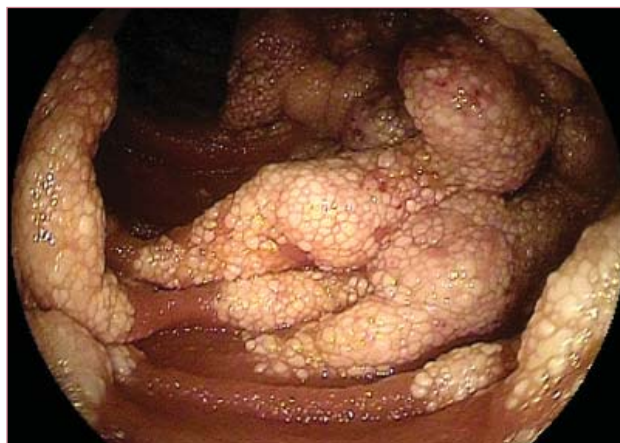

Fig. 2./Obr. 2.

The quiz was prepared by Assoc. Professor Marcela Kopáčová, MD, PhD (2nd Department of Medicine, Charles University in Praha, Faculty of Medicine at Hradec Králové, University Teaching Hospital, Hradec Králové).

Please send your answers and possible comments to: kopacmar@fnhk.cz.

Kvíz připravila doc. MUDr. Marcela Kopáčová, Ph.D. (LF UK a FN Hradec Králové).

Svoje odpovědi a případné komentáře prosím zasílejte na adresu: kopacmar@fnhk.cz.